

Data : 11/08/2018

Sede prelievo : Cervice

Dati clinici : Dato non disponibile

Mat. in esame: Escissione

Sig :

Via :

Cap : Citta' :

Data di nascita: 26/10/1973 Tel:

Valutazione diagnostica

Displasia lieve focalmente moderata CIN 2 HPV correlata. Margine endocervicale non indenne.



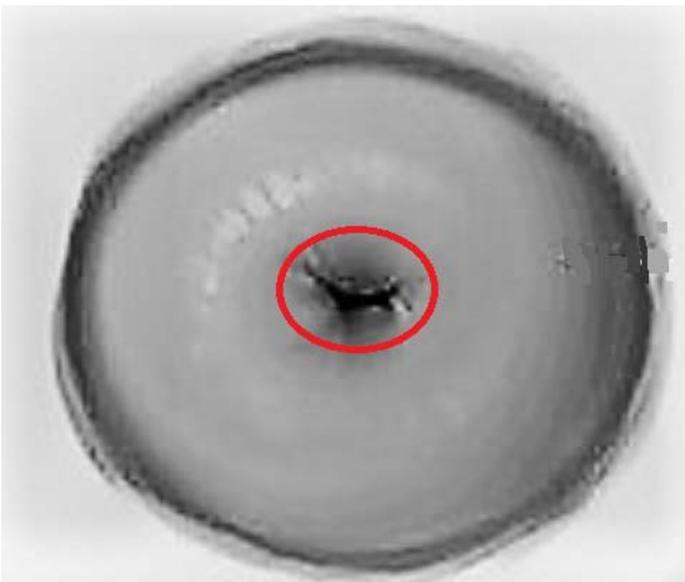

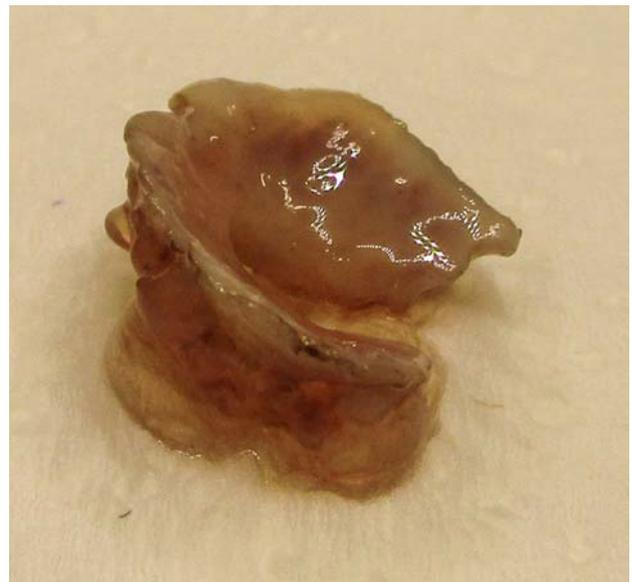

Esame macroscopico

Tratto di biopsia escissionale da cui si ottengono 15 sezioni. 2 cestelli

Esame microscopico

Frustoli di mucosa cervicale con ampia acantosi, ipercheratosi superficiale, presenza di elementi immaturi nel terzo inferiore dello spessore epiteliale e focalmente nei due terzi dello stesso. Presenza di ampie atipie coilocitiche a livello degli strati intermedi e superficiali. Si osservano fenomeni di esocitosi granulocitaria nell'ambito dello spessore epiteliale ove si osservano talune figure mitotiche atipiche. Nello stroma sottostante si osserva un moderato infiltrato infiammatorio aspecifico.

Margine esocervicale indenne. Margine endocervicale non indenne.

Dr. Antonio Pasciuto
Specialista in Anatomia Patologica

