

Data : 22/09/2018

Sede prelievo : Rene sin

Dati clinici : Neoformazione

Mat. in esame: Escissione

Sig :

Via :

Cap : Citta' :

Data di nascita: 12/10/1969 Tel:

Valutazione diagnostica

**Carcinoma renale a cellule chiare grado 2 sec. Fuhrman
Staging pT1a Stadio I in assenza di metastasi linfonodali e/o a distanza.**



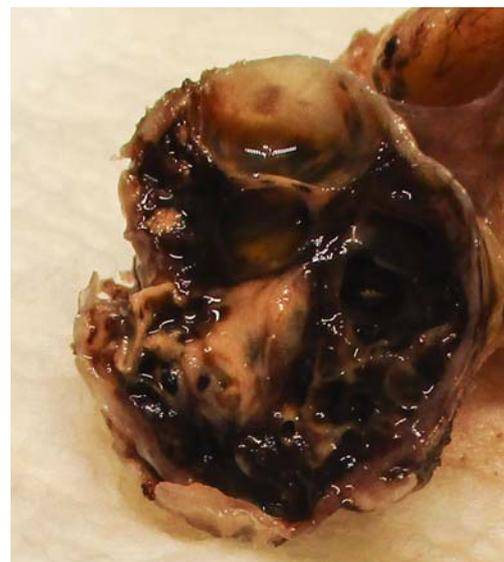

Esame macroscopico

Si reperta in un contenitore tratto di escissione chirurgica comprendente formazione grossolanamente rotondeggiante di 2,5 cm di diametro e porzione di tessuto adiposo adeso. Al taglio, la neoformazione mostra presenza di numerose cavità cistiche replete di sangue e porzione parenchimatosa di colore giallo ocra. Si ottengono 5 sezioni. Cestelli 1-2-3-4-5. Il restante tessuto adiposo si include nel cestello 6.

Esame microscopico

La neoformazione in esame è costituita da cellule arrangiate in nidi circondati da un'intricata rete fibrovascolare. Le cellule si mostrano abbastanza monomorfe. I nuclei mostrano un nucleolo minuto a sede paracentrale ben visibile solo a grande ingrandimento. Sono presenti numerosi foci emorragici in alcuni lumi ghiandolari.

In seno alla proliferazione neoplastica non si osservano figure mitotiche. Invasione linfovaskolare non identificata. Indenne da infiltrazione neoplastica il tessuto adiposo peritumorale.

I margini di escissione chirurgica sono indenni. La distanza minima dal margine di resezione dal parenchima sano è di 40 micron.

